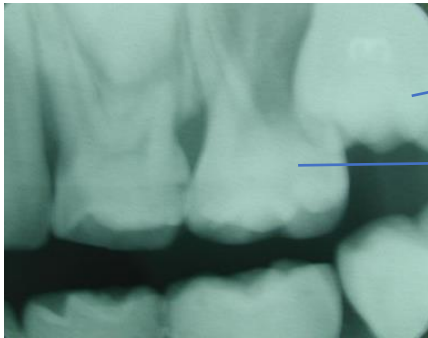


6歳臼歯萌出異常の矯正

10-4

6歳臼歯が乳歯の後から萌出てきますが、場所が狭いと乳臼歯の根っこを吸収して、痛みや腫れの原因となったり、乳歯がとけて早く抜けてしまうこともあります。

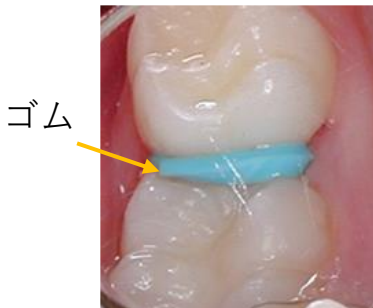
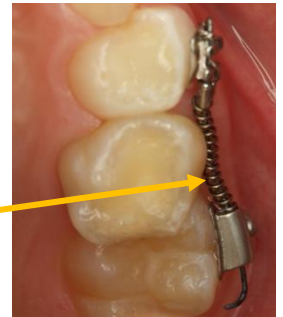
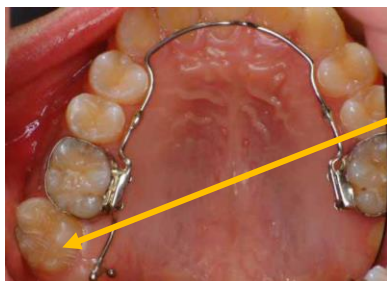


左上の6歳臼歯

左上の第2乳臼歯

エックス線写真を撮影して、
早めに処置対応しましょう。

治療方法: ゴムを入れたり、部分の矯正器具とワイヤーを入れて、バネで移動する方法もあります。



頬側(外側)に
萌出する場合
もあり



乳歯が早期に抜けて
しまった場合は6歳
臼歯が前に寄ってこ
ないよう装置を入れ
ておきます

